



FISA COLPOSCOPIE

Data: 06.12.2024

Numele: TUDOR LILIANA

Data nasterii: 30.12.1989

CNP: 2891230170076

DUM:

Nasteri:

Avorturi:

Contraceptie:

Mentiuni: octombrie 2024 - HPV LR 44
PAPTEST - NLIM



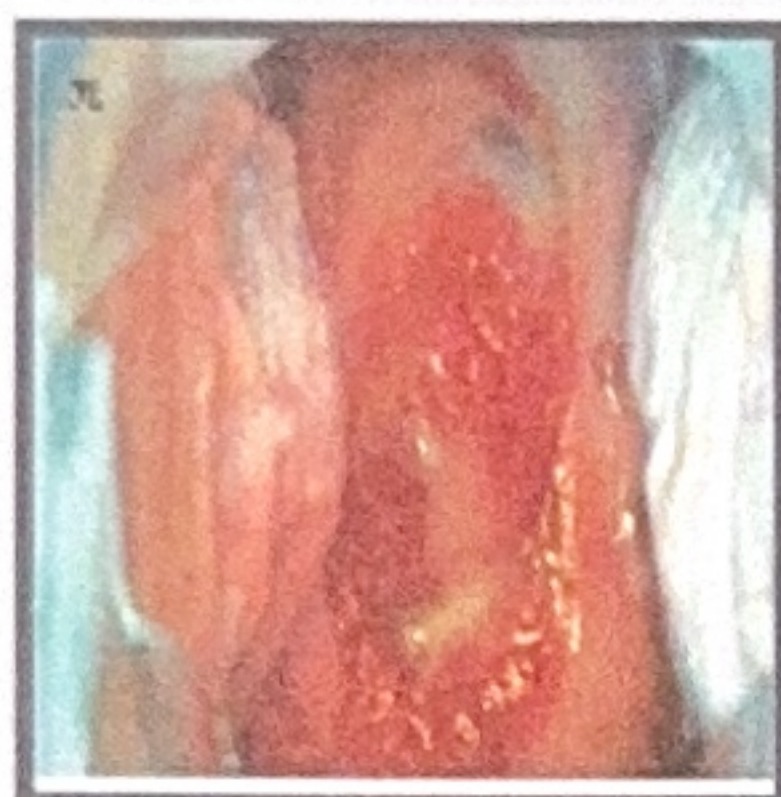

I. COL FARA PREPARARE



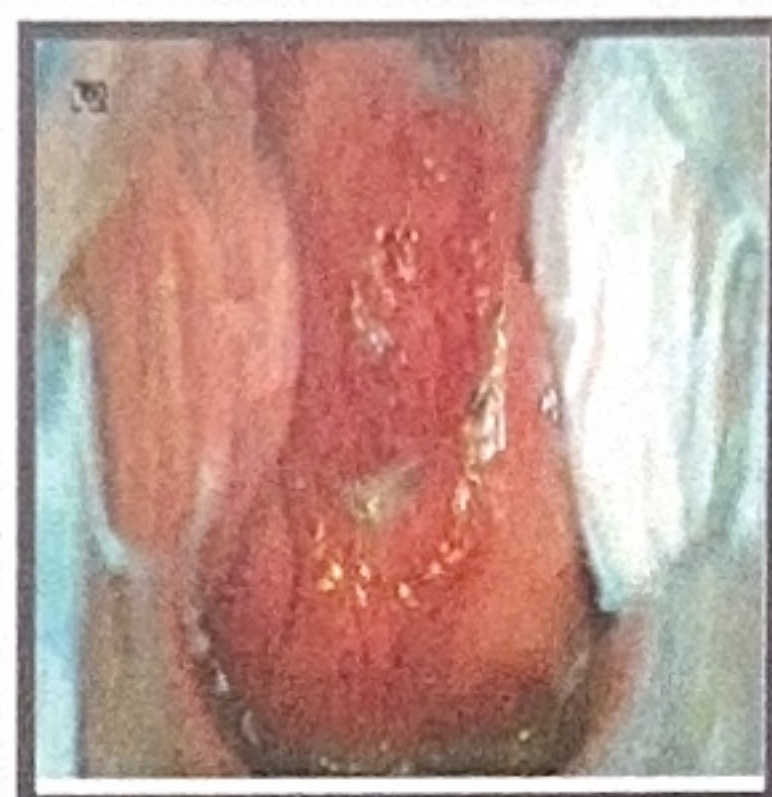

II. TEST ACID ACETIC



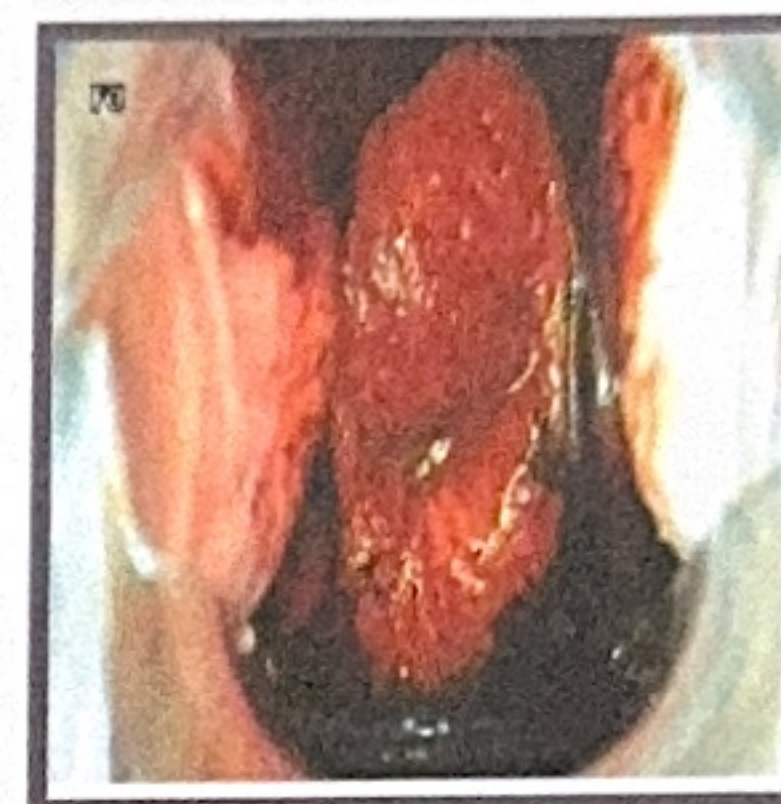

III. TEST LAHM-SCHILLER

I. EXAMEN COLPOSCOPIC DIRECT - COL FARA PREPARARE

☒ ASPECT NORMAL

☐ ATROFIE

☐ LEUCOPLAZIE

☐ INFLAMATIE

☐ primara

☐ secundara

☐ colpita

☐ ulceratie

☐ eroziune

☐ Alte mentiuni la inspectie:

II. TEST CU ACID ACETIC

JONCTIUNE S.C.

☒ vizibila complet

☐ vizibila partial

☐ nevizualizata

☒ ECTOPIA

☐ COLPITA

☐ difuza

☐ maculara

☐ foliculara

☐ atrofica

☐ veziculara

☐ ZONA DE TRANSFORMARE PAVIMENTOASA TIPICA

☐ chisturi de retentie

☐ orificii glandulare

☐ transformare pavimentioasa intraglandulara completa

☐ transformare pavimentioasa glandulara periorificiala

☐ ZONA DE TRANSFORMARE PAVIMENTOASA ATIPICA

☒ zona aceto-alba

☐ punctatie

☐ mozaic

☐ eroziune

☐ ulceratie

☐ atipii vasculare

☐ cicatrice atipica stabila

☐ carcinom

III. TEST CU LUGOL (LAHM - SCHILLER)

ZONA IOD - NEGATIVA

☐ absenta

☒ prezenta

colposcopie adecvata;

ectopie periorificiala fara modificari

ZAA cu punctatie fina si stergere rapida h 12

ZIN circumscrie ectopia fara extindere in ZT;

Concluzii:

fara progresie fata de colposcopia anterioara;

Recomandari:

produse locale, cresterea imunitatii

Medic: George Adrian Diaconu

Dr. George Diaconu
Medic primar
Obstetrică-Ginecologie
Supraspecializare Onco-Ginecologie
Cod E89911